

題號： 174

國立臺灣大學 108 學年度碩士班招生考試試題

科目： 口腔顎面外科學

節次： 4

ATI : 龍頭

學術外語題型

題號：174

共 2 頁之第 1 頁

1. 請繪圖說明下顎 vestibuloplasty with skin grafting 之手術步驟及其適應症 (indications)。

(10%) *balanced midline repositioning technique with grafting : 和顏外的不規則音，須考慮在於當... 2*

2. 針對病人要求拔除兩側阻生齒的需求，下圖為錐束狀電腦斷層攝影在右下顎阻生智齒的影像，經由您的評估，您的作法及考量為？(15%) *to 3rd molars (R) 及 32 (L) ORVI (S) O228*



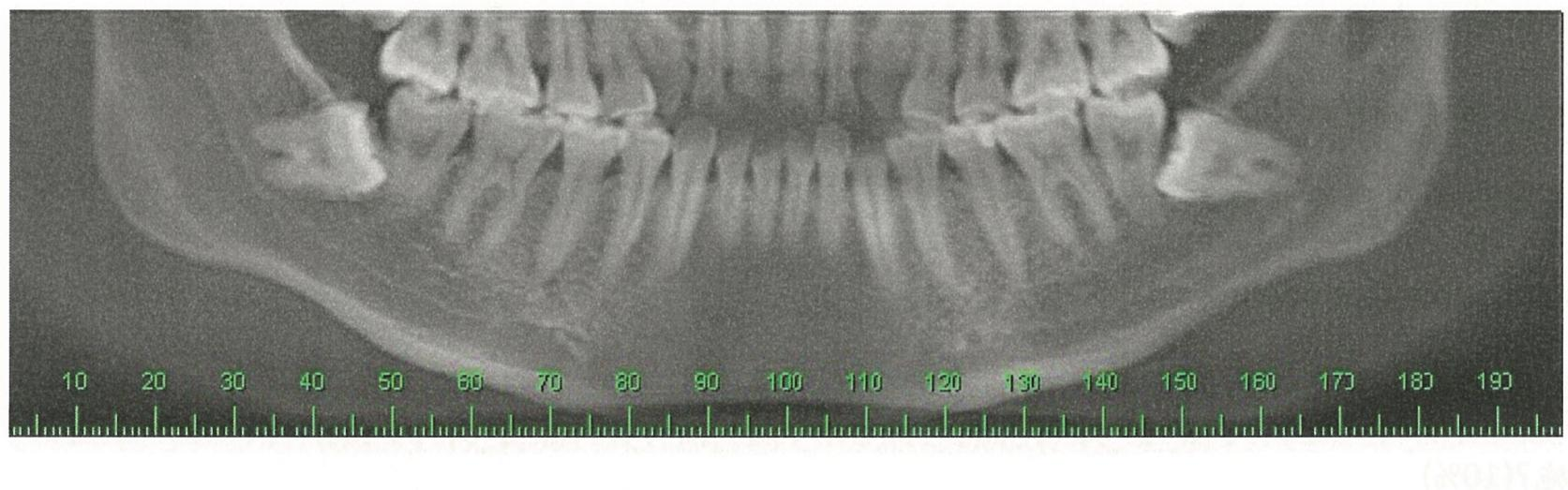

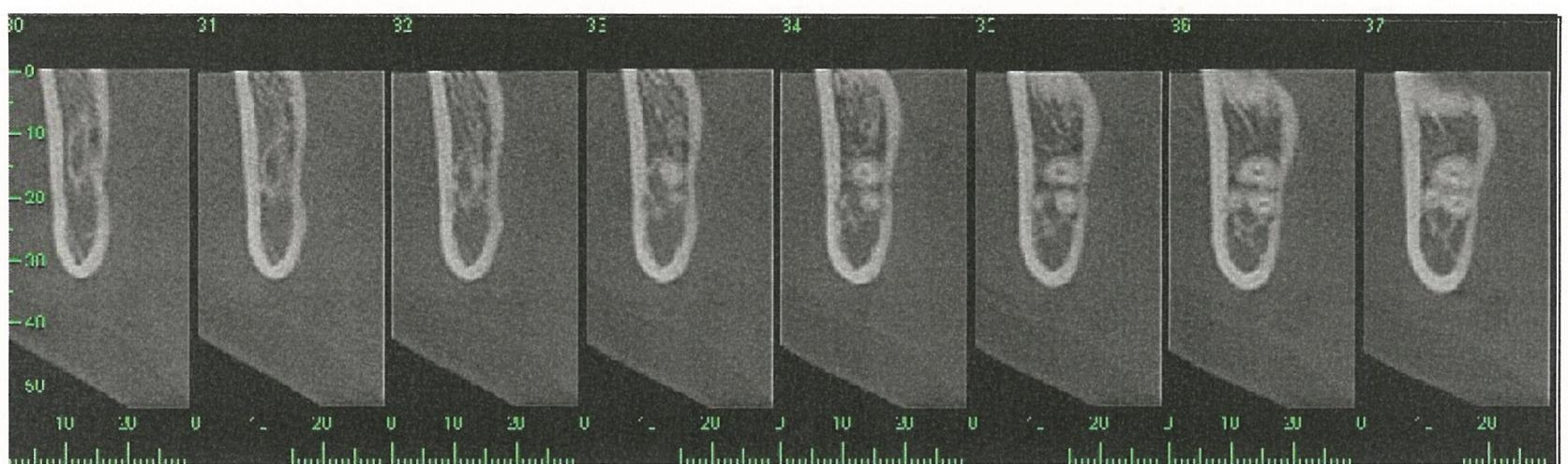

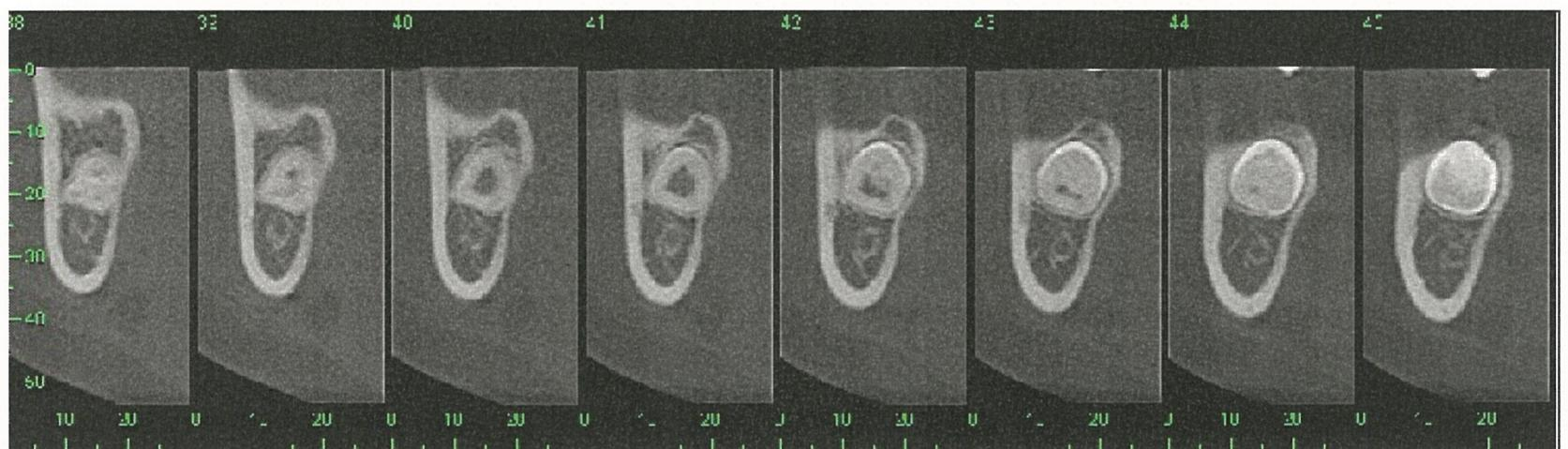

3. 試詳細說明在口腔癌的 TNM classification system (10%)

見背面

題號： 174

國立臺灣大學 108 學年度碩士班招生考試試題

科目： 口腔顎面外科學

節次： 4

題號：174

共 2 頁之第 2 頁

4. 試詳細說明 Neck dissection 分類及作法 (15%)
5. 當您在查閱病歷，看見以下的敘述時：Patient with mandible prognathism consider BSSO or/ IVRO with AS in lower jaw; Le Fort I down fracture in upper jaw， 請您解釋何謂(1) BSSO (2) IVRO (3) ASO 及 (4) Le Fort I down fracture (20%)
6. 請簡單畫圖並配合文字說明，在 dento-alveolar trauma 中，牙齒移位(tooth displacement)的分類有哪幾種? (10%)
7. 請說明須接受頭頸部放射線治療的病患，在治療前預防性拔牙(Pre-RT extraction)的 indication 與 guideline 。(10%)
8. 請說明發生過心內膜炎既往例的患者，您在為其拔除牙齒時如何評估及進行相關預防措施?(10%)

試題隨卷繳回